

Учредитель и издатель
НЦССХ им. А. Н. Бакулева РАМН
Лицензия на издательскую деятельность
ЛР № 03847 от 25.01.2001 г.

Все права защищены. Ни одна часть
этого издания не может быть занесе-
на в память компьютера либо вос-
произведена любым способом без
предварительного письменного раз-
решения издателя.

Ответственность за достоверность
информации, содержащейся
в рекламных материалах, несут
рекламодатели

Адрес редакции
119049, Москва, Ленинский пр., 8
НЦССХ им. А. Н. Бакулева РАМН,
отдел интеллектуальной
собственности

Телефон редакции (495) 236-92-87
Факс (495) 236-99-76
E-mail: izdinsob@runext.ru
http: //www.bakulev.ru

Свидетельство о регистрации средства
массовой информации ПИ № 77-14992
от 03.04.2003 г.

Зав. редакцией Юшкевич Т. И.
Телефон (495) 237-88-61

Лит. редактор Чермашенцева Т. Н.
Корректоры Чермашенцева Т. Н.,
Андреева Е. Н.

Компьютерная верстка и обработка
графического материала
Легеньков В. К.

Номер подписан в печать 01.06.2007

Отпечатано в НЦССХ
им. А. Н. Бакулева РАМН,
119049, ГСП Москва,
Ленинский просп., 8
Тел. (495) 236-92-87

Детские болезни сердца и сосудов
2007. № 1. 1–80
ISSN 1810-0686

Подписной индекс 84550

Научный центр
сердечно-сосудистой хирургии
им. А. Н. Бакулева РАМН



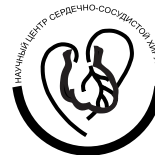

ДЕТСКИЕ БОЛЕЗНИ СЕРДЦА И СОСУДОВ

CHILDREN'S HEART
AND VASCULAR DISEASES

1. 2007

Рецензируемый научно-практический журнал
Выходит 1 раз в два месяца

Основан в 2004 г.

РЕДАКЦИОННАЯ КОЛЛЕГИЯ:

Главный редактор Л. А. БОКЕРИЯ
Зам. главного редактора К. В. ШАТАЛОВ
Ответственный секретарь Е. Н. БАСАРГИНА

СОДЕРЖАНИЕ

ОБЗОРЫ

Гаджиев А. А., Рознерица Ю. В., Попов Д. А., Пулято Н. А., Соляник И. С., Бондаренко Л. В. Инфекционный эндокардит у пациентов с врожденными пороками сердца: принципы лечения и профилактики

3

Сагатов И. Е. Отдаленные осложнения операции Фонтена

13

Аксенова Е. Л. Клинико-функциональная оценка и качество жизни у пациентов в отдаленном периоде наблюдения после радикальной коррекции тетрады Фалло, выполненной в раннем детском возрасте

18

Маркина Ю. А. Рентгеновская компьютерная томография у детей с врожденными пороками сердца

23

АКТУАЛЬНЫЕ ТЕМЫ

Беспалова Е. Д., Тюменева А. И., Суратова О. Г. Особенности пренатальной диагностики общего открытого атриовентрикулярного канала

38

Булнина Е. Г., Ровда Ю. И., Борисова Е. В. Особенности поражения органов-мишеней и структурно-геометрическое ремоделирование сердца у детей и подростков Кузбасса с различными формами артериальной гипертензии

46

ОРИГИНАЛЬНЫЕ СТАТЬИ

Бокерия Л. А., Макаренко В. Н., Маркина Ю. А., Юрпольская Л. А., Плахова В. В. Компьютерная томография в диагностике тетрады Фалло у детей ранней возрастной группы

52

Дюжиков А. А., Кислицкий А. И., Путилина Н. И., Шамханьянц В. Д., Живова Л. В., Румбешт В. В., Можяева Н. Н., Бомбин Д. А., Филоненко А. В. Тромбоз правого предсердия. Факторы риска

57

Дюжиков А. А., Румбешт В. В., Мацониц А. Э. Возможности прогнозирования выявления морфологических маркеров инфекционного эндокардита по клиническим признакам

60

КРАТКИЕ СООБЩЕНИЯ

Зеленикин М. А., Купряшов А. А., Туненко В. Н., Лобачева Г. В., Дедушкина Н. Ю., Плахова В. В., Соболев А. В., Волков С. С., Мусатова Т. И. Коррекция отхождения аорты и легочной артерии от правого желудочка с некоммутированным дефектом межжелудочковой перегородки путем реконструкции выхода из левого желудочка при помощи сосудистого протеза

62

Бокерия Л. А., Макаренко В. Н., Туманян М. Р., Юрпольская Л. А., Неталиева Г. С., Маркина Ю. А. Рентгеновская компьютерная томография в диагностике редкой аномалии левой легочной артерии

66

Макаренко В. Н., Юрпольская Л. А., Шаталов К. В., Плахова В. В., Маркина Ю. А. Рентгеновская компьютерная томография в дифференциальной диагностике объемного образования грудной клетки у ребенка трех лет

69

Бокерия Л. А., Беришвили И. И. Пороки формирования аортальных дуг. Продолжение

71